

# Nemours®



実際のところ . . .



英語が苦手

留学費用はどうか

そもそも選考に合格するのか

応募の書類準備が面倒

**No Worries!!**



# Profile

敦澤 美月

Tsurusawa Mitsuki

山田 皓太

Yamada Kota

## 共通点

硬式テニス

運動部

ラグビー

横浜育ち 純ジャパ

大事なもの

“留学に行きたい”という気持ち

*Mitsuki & Kota's* Nemours Reports



~~3月2日~27日~~

3月2日~16日 ( 6Days )

Nemours®



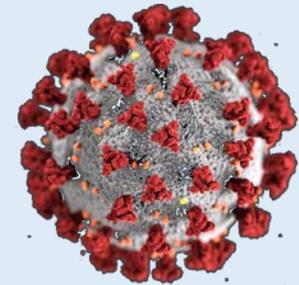

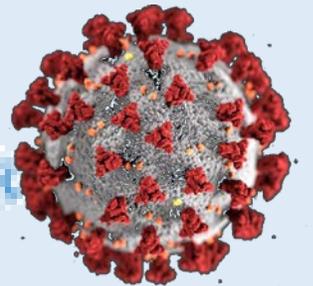

# 目次

## 1. 病院紹介

- 規模
- 場所

## 2. 実習内容

- 1日
- 全体

## 3. こんな人におすすめ





## 病院紹介

**Alfred I. duPont Hospital  
for Children & Nemours Children's Clinic**  
Since 1940

size



Beds



inpatient



bed  
occupancy



profit



**208**

**9310**

**68%**

**1350億円**

比較：神奈川県立こども医療センター



**419**

**7000**

**84%**

**166億円**

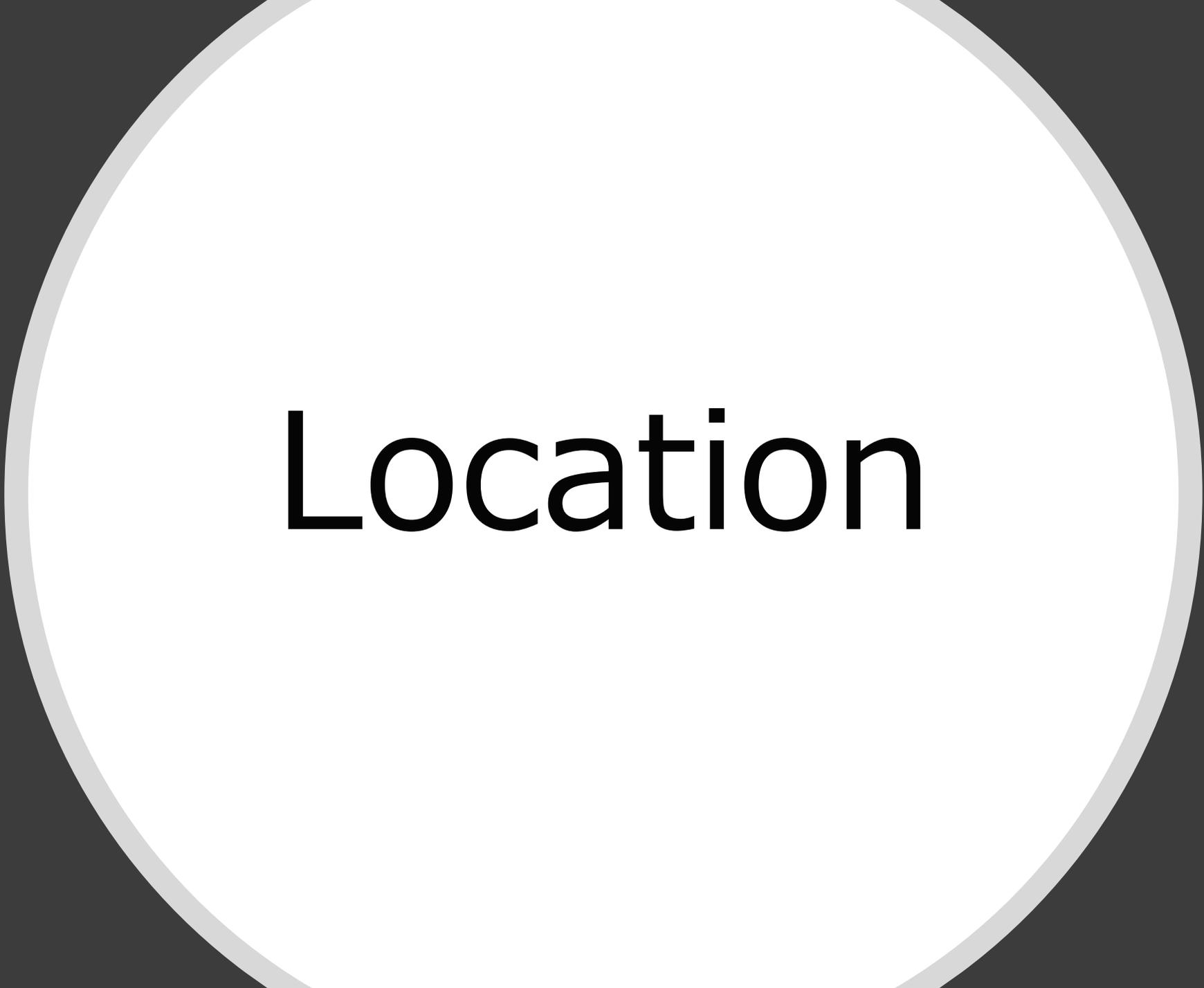

Location





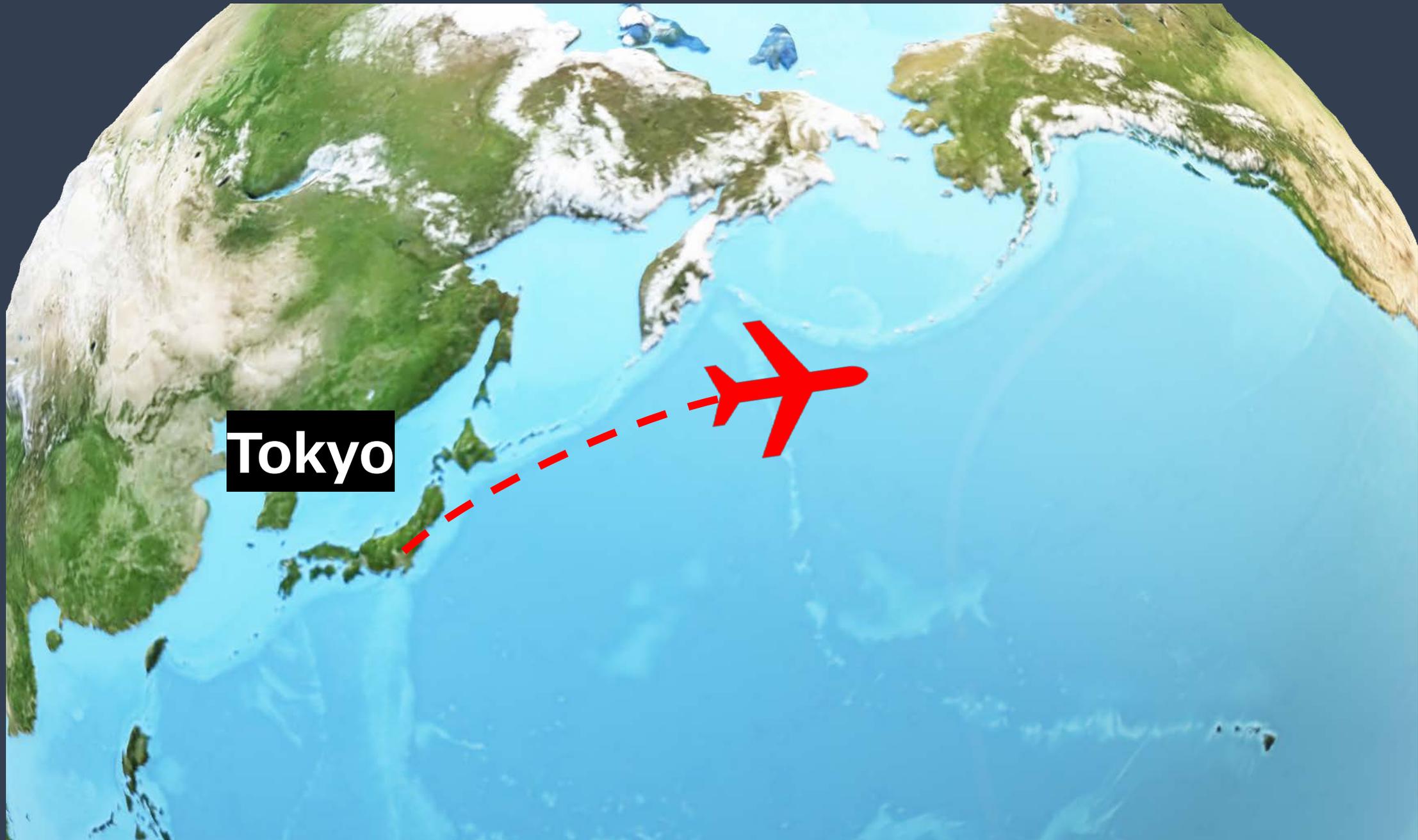

Tokyo



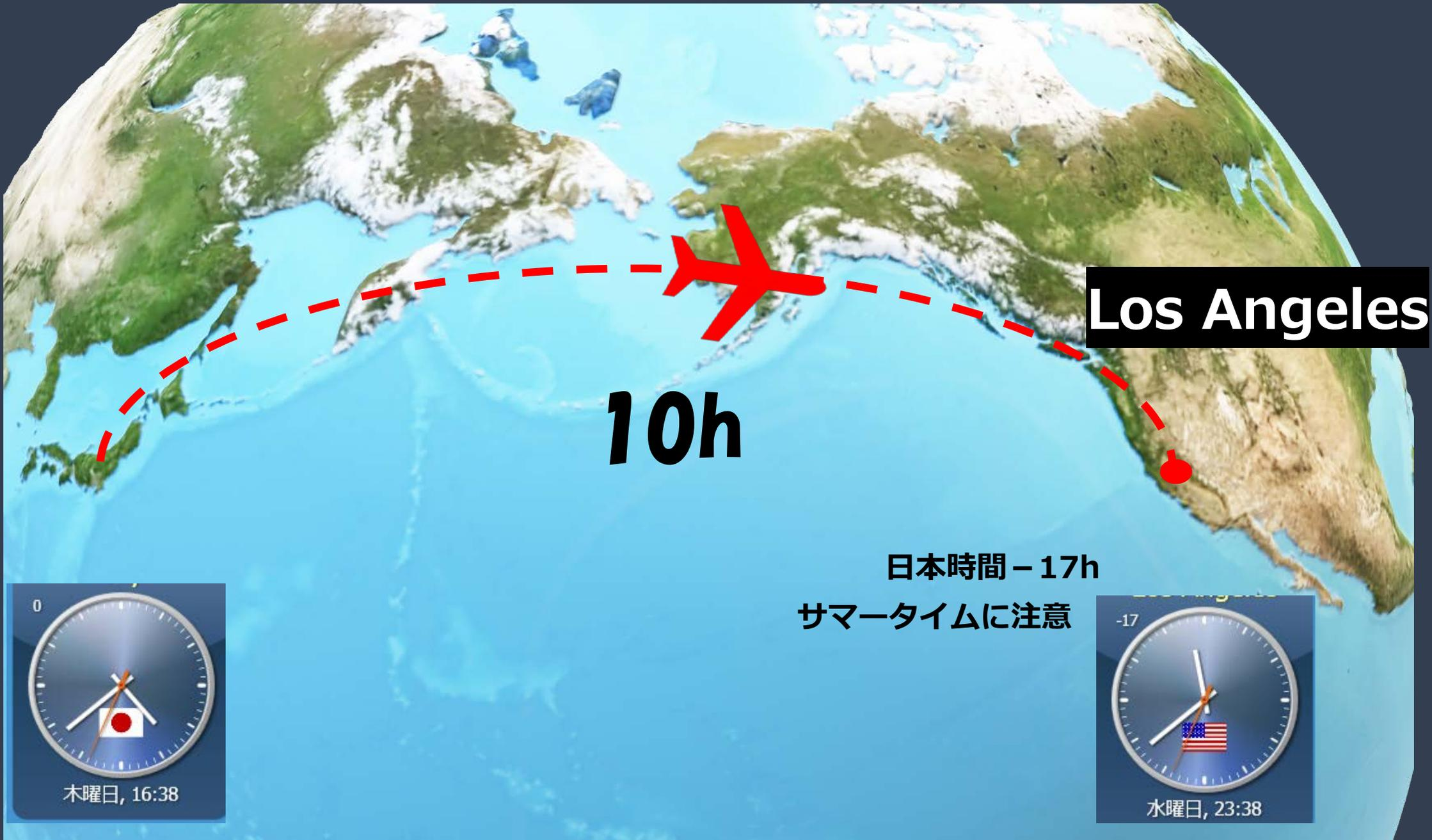

Los Angeles

10h

日本時間 - 17h  
サマータイムに注意



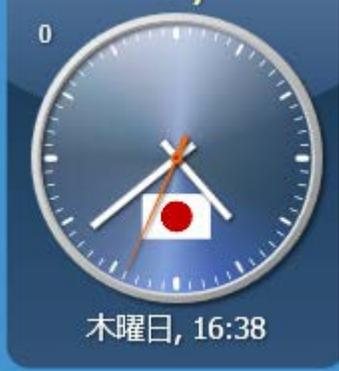

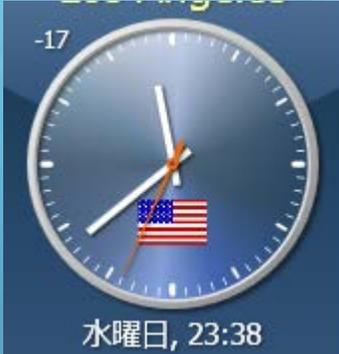

Philadelphia

5h

Los Angeles

日本時間 - 17h



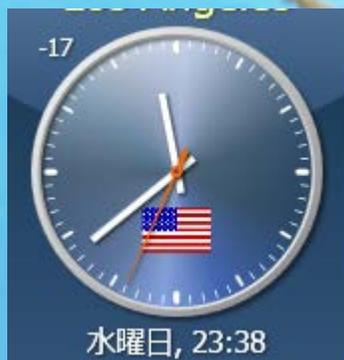

日本時間 - 14h





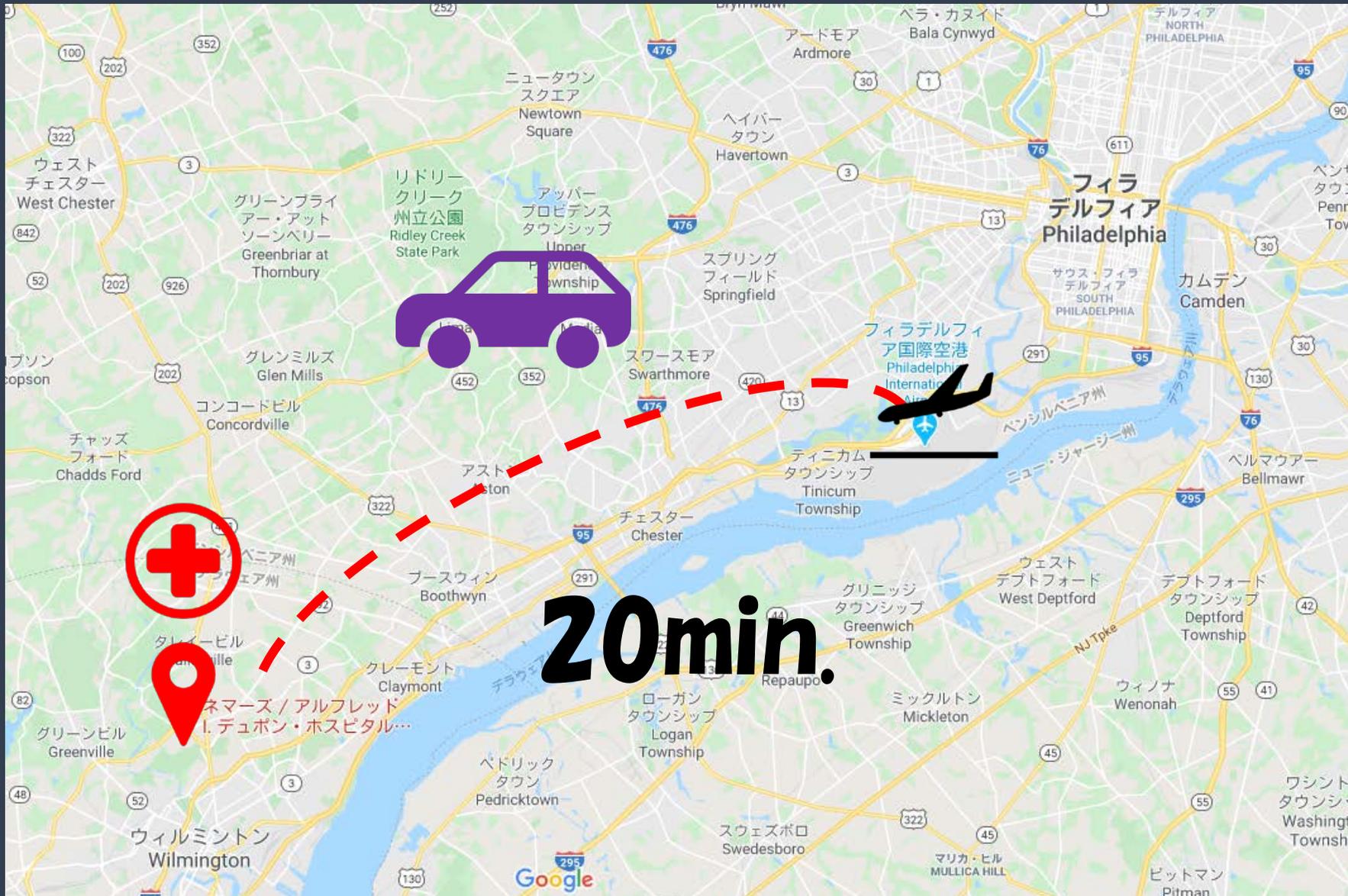

Delaware州  
Wilmington

# 実習内容



1日の  
スケジュール



各科の紹介

# 実習生 の1日

7:40  
ホテル出発



起床

8:30

12:00

15:45

就寝



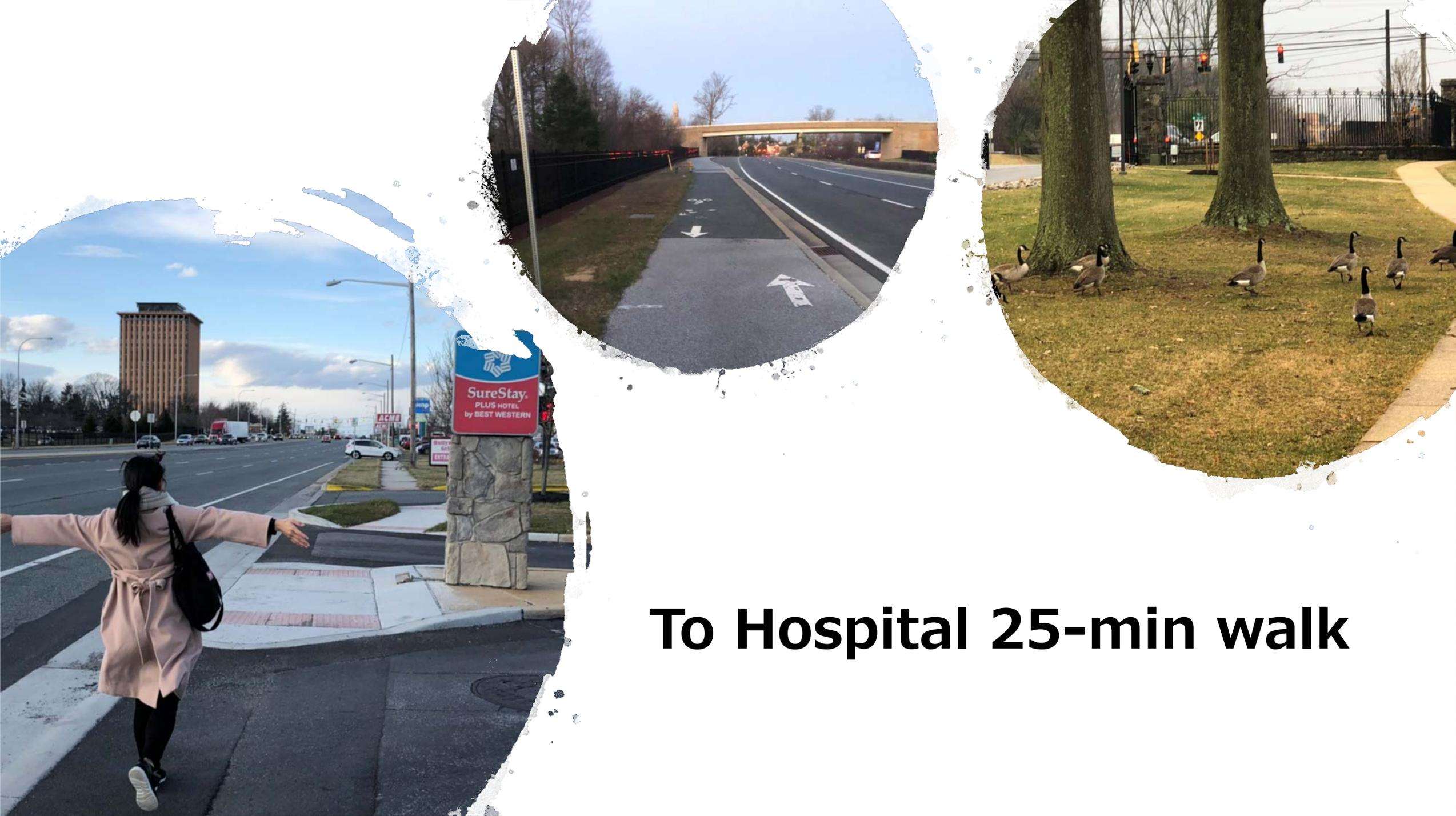

**To Hospital 25-min walk**

# 実習期間 の1日

7:40  
ホテル出発  
徒歩25分



起床

8:30



Morning  
Report

12:00



Resident  
Conference  
(Lunch)

15:45

就寝

5 yo M CC: Vomiting  
M Hx: vomiting intermittently x 6 mo  
eczema  
Surg Hx: ⊖  
Med Hx: ⊖  
Social: pre-K, no dev. delays, dog  
Meds: Zyrtec, Nasomex  
All: NKDA  
Fam: WTD  
Vitals: VS <sup>to</sup> remarkable  
Gen. Surv: quiet, NAD  
PE: tachy normal  
Resp: normal  
Abd: Soft, ND, 2+ BS x 4, No HSM  
Non-tender  
Neuro: PERRL, 1+ strength UL  
Watt gait abnormal, reflexes  
wearless c̄ toe standing  
ENT: dry MM, rhinorrhea  
Neck supple

HPI: NBNB x 1wk.  
Feeding assoc.  
1-2 per day. Nonprojectile  
↓ WOP ⊖ diarrhea, fevers  
normal stools ↓ oral intake  
⊕ abd pain? ↓  
⊕ Rhinorrhea ↓

Travel? Mon  
ROS: ⊖

DDx:  
malnutrition  
GI: Celiac disease  
gastroenteritis, GERD, H. pylori  
Neuro: intracranial mass  
migraines  
Metabolic: influenza  
Viral: Hypoglycemia  
DKA  
Thyroid  
↓ Vit

# Morning Report/ Resident Conference

Answer 1

- Picture 1: erythema toxicum
  - Small pink pustules filled with eosinophils
  - Resolves spontaneously within the first week of life
- Picture 2: transient neonatal pustular melanosis
  - Pustules, after pustules rupture, the skin develops a scaly, hyper-pigmented macule which can last for months
  - Associated with neutrophils

5 yo male  
Chief Complaint: Vomiting

# 実習期間 の1日

7:40  
ホテル出発  
徒歩25分



夕食  
買い出し  
or 外食



起床

8:30

12:00

15:45

就寝



Morning  
Report



Resident  
Conference  
(Lunch)



実習終了



# NBA to suspend season following Wednesday's games

Official release

Mar 11, 2020 9:37 PM ET

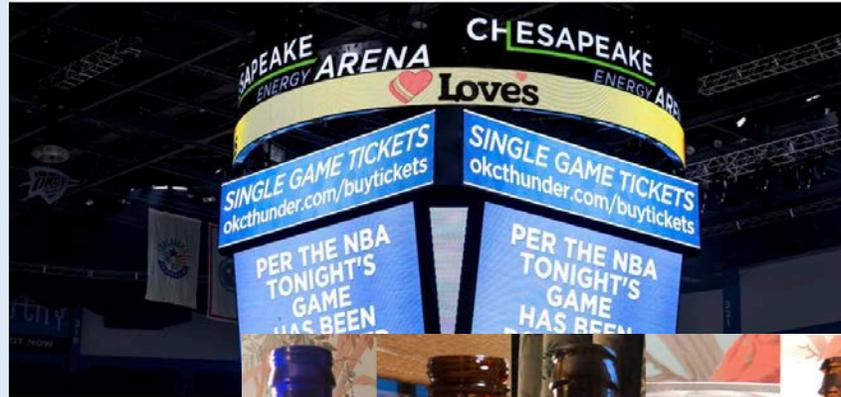

# Good Evening

---



# Training



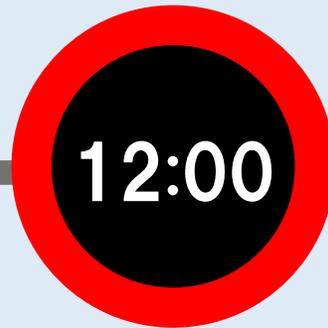

Emergency Department



Cardiology

# Emergency Department

- Common disease毎のフローチャート利用
- ナースが5段階にトリアージ  
→レジデントが診察  
→ドクターにコンサルト

救急科 Dr. Selbstと



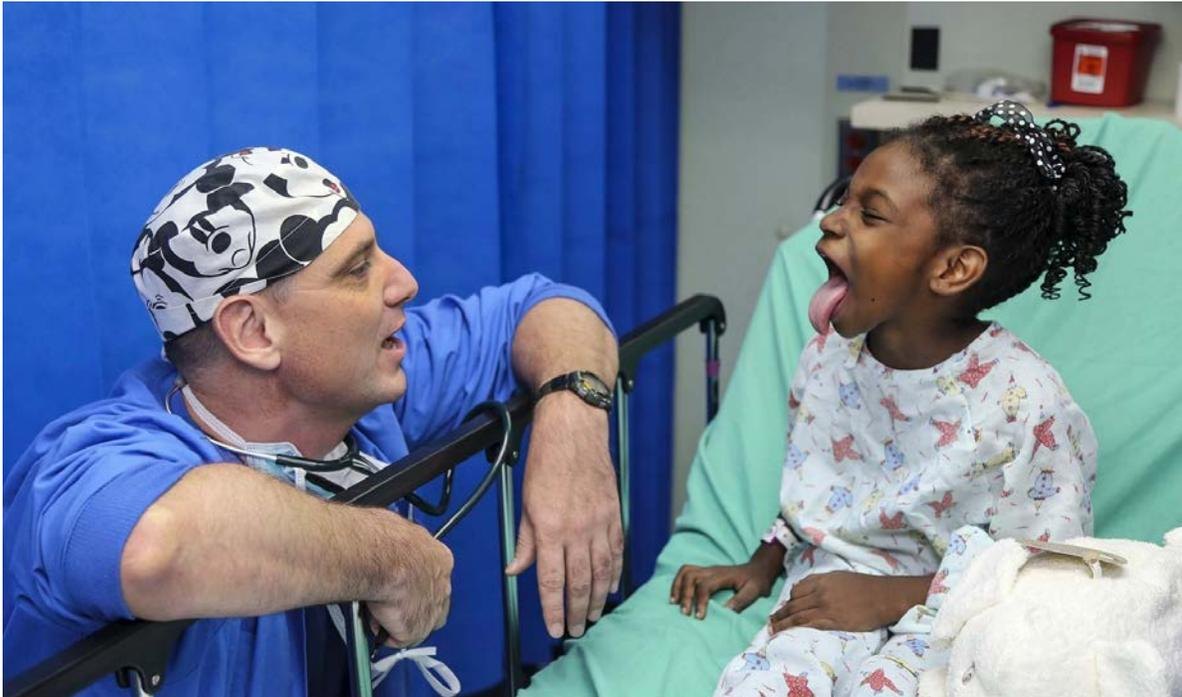

## 感じたこと

- CTの優先度が低い
- 問診（薬物使用・メンタル面も）
- オンライン同時通訳の導入
- オンラインカンファの導入  
→IT化の推進



循環器 Dr. Tsudaと

## Cardiology

- ・ 疾患は日本と変わらない  
検診異常の無害性心雑音が多い
- ・ 人種のるつぼ 出身や家族歴を問診
- ・ 完全分業 医者は説明、手技はせず
- ・ 病院・病室は快適なもてなし空間

## 感じたこと

- ・ モチベーションup
- ・ 意見を発信する事の大切さに気付く
- ・ 患者と医師の距離が近い
- ・ 名札がニックネーム表示
- ・ 留学先の保険制度を事前に把握すべし



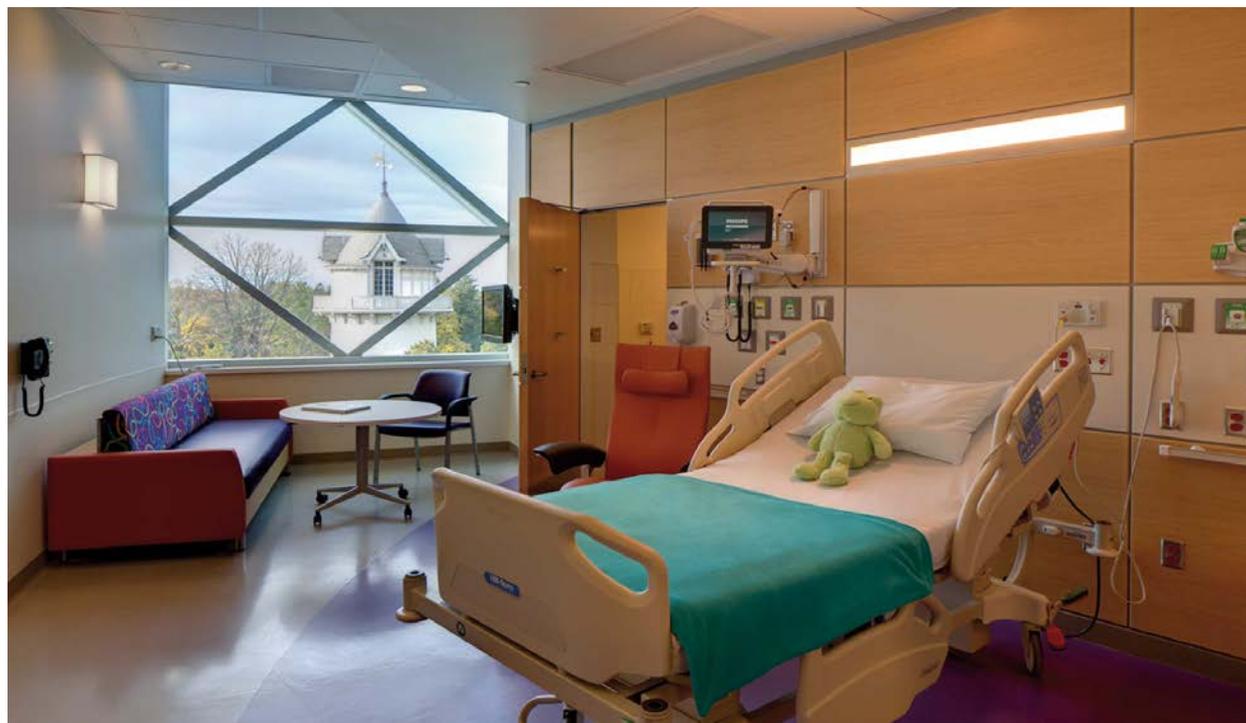

こんな人におすすめ



小児・産婦人科志望

何科志望がはっきりしない

アメリカを満喫したい

英語も勉強したい

自分のやりたい事を発信できる



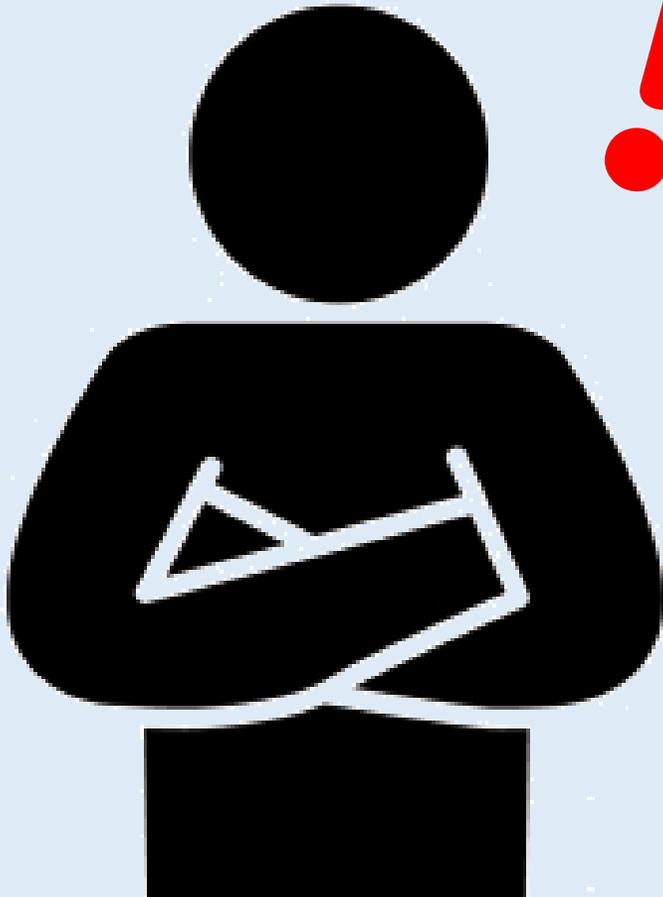

# 謝辞

- ご支援頂きました、横浜市立大学医学部医学科同窓会倶進会、横浜市立大学医学部後援会に御礼申し上げます。
- 竹内教授、学務課石井さんをはじめとする横浜市立大学  
ならびに Nemours小児病院のスタッフの皆様に  
心より感謝いたします。

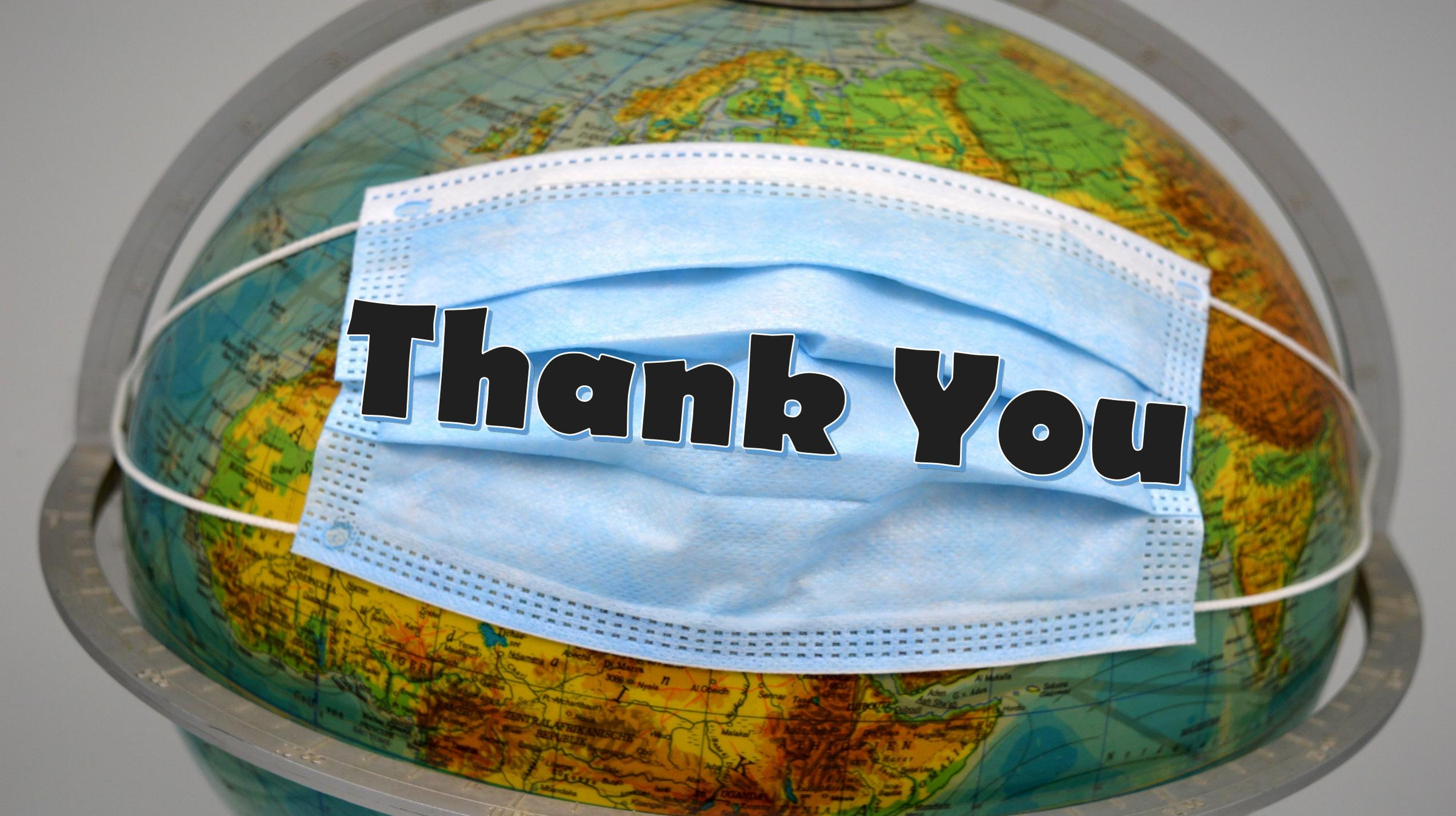

A blue surgical mask is placed over a globe of the Earth. The mask is positioned horizontally across the center of the globe. The text "Thank You" is overlaid on the mask in a large, bold, black font with a white outline. The globe shows various geographical features and labels, including "CENTRALAFRIKANISCHE REPUBLIK" and "SOMALIEN".

**Thank You**

# Questions ?



*Mitsuki*



e153054g  
@yokohama-cu.ac.jp

*Kota*



e153088f@yokohama-cu.ac.jp



<https://acltraveller.com/>  
アメリカの保険など紹介しています